

I. DATOS DEL USUARIO/USUARIA

Apellido Paterno	Apellido Materno	Nombres	Fecha de Nacimiento			Edad	Sexo
GARCIA	REYNA	SAMANTA MAITE	31	08	2009	15 años, 8 meses, 18 días	Mujer
			día	mes	año	a-m-d	1=H 2=M
Nacionalidad	País	Identificación	Lugar de residencia			Dirección	No Telefónico
ECUATORIANO/A	ECUADOR	1351524713	MANABI	EL CARMEN	EL CARMEN (URBANO)	CHONE y	000-000-0000 /
Ver instructivo	Describir País	Cédula 10 dígitos	Provincia	Cantón	Parroquia	Calle Principal y Secundaria	Convecional/Celular

II. REFERENCIA ☒ DERIVACIÓN ☐

0988480799

1. Datos Institucionales

Entidad del Sistema	His.Clinica No.	Establecimiento de salud	Tipo	Distrito/Area		
MSP	1351524713	CENTRO DE SALUD DE EL CARMEN	CENTRO DE SALUD TIPO A	13D05 / ZONA 4		
Refiere o Deriva a:						Fecha
MSP	HOSPITAL GENERAL GUSTAVO DOMINGUEZ	Consulta externa	Traumatología - Brigada Médica externa ONG	2025	05	19
Entidad del Sistema	Establecimiento de salud	Servicio	Especialidad	día	mes	año

2. Motivo de la referencia o derivación:

- Limitada capacidad resolutiva ☒ Saturación capacidad instalada ☐
- Ausencia temporal del profesional ☐ Otros/especifique: ☐
- Falta de profesional ☐

3. Resumen del cuadro clínico

ADOLESCENTE DE 15 AÑOS DE EDAD, CON APP: NO REFIERE, APX: NO REFIERE, ALERGIAS: NO REFIERE, FUM: 20/04/2025. ACUDE EN COMPAÑÍA DE MADRE. ACUDE PARA REVISIÓN DE RADIOGRAFÍA REALIZADA 13/05/2025 REPORTADA EN PESTAÑA CORRESPONDIENTE. AL EXAMEN FÍSICO CURVATURA ANORMAL DE COLUMNA VERTEBRAL EN ZONA DORSAL Y LUMBAR. PACIENTE REFIERE DIFICULTAD A LA DEAMBULACIÓN. AL MOMENTO ESTABLE, AFEBRIL, ORIENTADA EN TIEMPO Y ESPACIO, COLABORA CON INTERROGATORIO. IMC CON PESO NORMAL. SE CONSULTA CASO CON MED FAMILIAR QUIEN INDICA REFERENCIA PARA TRAUMATOLOGÍA. TLF 0991457515 (HERMANA YARITZA REINA LLAMADA Y MENSAJERÍA SOCIAL) / 0988480799 (PCTE LLAMADA Y MENSAJERÍA SOCIAL) / 0981602334 (MAMA MARIA REYNA SOLO MENSAJERÍA SOCIAL).

4. Hallazgos relevantes de exámenes y procedimientos diagnósticos

RADIOLOGÍA CONVENCIONAL : RX AP-LAT COLUMNA DORSO - LUMBAR. Rotoescoliosis dorso-lumbar. Grado de desviación dorsal 165.07°. Grado de desviación lumbar 165.74°. Espacios intercorporales conservados. Lordosis fisiológica aumentada sobre la línea de soporte. Cifosis conservada. Densidad ósea conservada. No se observan signos de lesión óseas traumáticas aparentes. Tejidos blandos normales.

5. Diagnóstico

Diagnóstico	CIE-10	PRE	DEF
ESCOLIOSIS IDIOPATICA JUVENIL	M411	X	

FECHA	HORA	ESPECIALIDAD	NOMBRE DEL PROFESIONAL	CÓDIGO	FIRMA
2025-05-19	14:22	Medicina Rural	BRIGITTE ALEXANDRA CEDEÑO GILER	1016-2024-2908799	  1016-2024-2908799 Especialista en Medicina Familiar y Comunitaria Reg. Senescyt: 1927-2017-1803673 MSF: 1311787155

III. CONTRAREFERENCIA ☐ REFERENCIA INVERSA ☐


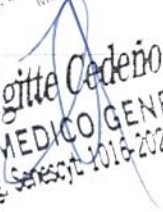

Dra. Brigitte Cedeño Giler
MEDICO GENERAL
Reg. Senescyt: 1016-2024-2908799

1. Datos Institucionales

Entidad del Sistema	His. Clinica No.	Establecimiento de salud	Tipo	Servicio	Especialidad
Contrarefiere o Referencia inversa a:					Fecha
Entidad del Sistema	Establecimiento de salud	Tipo	Distrito/Area	día	mes año

2. Resumen del cuadro clinico

3. Hallazgos relevantes de exámenes y procedimientos diagnósticos

4. Tratamiento y procedimientos terapéuticos realizados

5. Diagnóstico

Diagnóstico	CIE-10	PRE	DEF

6. Tratamiento recomendado a seguir en le establecimiento de salud de menor nivel de atención y/o complejidad

FECHA	HORA	ESPECIALIDAD	NOMBRE DEL PROFESIONAL	CÓDIGO	FIRMA
2025-05-19	14:22	Medicina Rural	BRIGITTE ALEXANDRA CEDEÑO GILER	1016-2024-2908799	



FECHA: 13-05-2025

INFORME RADIOLÓGICO

PACIENTE: GARCIA REYNA SAMANTA MAITE

C.I.: 1351524713

EDAD: 15 AÑOS

MEDICO SOLICITANTE: DRA. SHAYRA RAMOS

REPORTE.

RX AP-LAT COLUMNA DORSO – LUMBAR.

Rotoescoliosis dorso-lumbar.

Grado de desviación dorsal 165.07°.

Grado de desviación lumbar 165.74°.

Espacios intercorporales conservados.

Lordosis fisiológica aumentada sobre la línea de soporte.

Cifosis conservada.

Densidad ósea conservada.

No se observan signos de lesión óseas traumáticas aparentes.

Tejidos blandos normales.

. - LO DESCRITO.

Atentamente.

Dr. Marco A. Ruiz Cabrera
MEDICO - RADIOLOGO
SENECYT : 1008-12-751599

DR. MARCO RUIZ CABRERA

MÉDICO IMAGENÓLOGO

