

I. DATOS DEL USUARIO/USUARIA

Apellido Paterno	Apellido Materno	Nombres	Fecha de Nacimiento			Edad	Sexo
RODRIGUEZ	VALDEZ	MERCEDES RAMONA	23	12	1986	38 años, 10 meses, 21 días	Mujer
			día	mes	año	a-m-d	1=H 2=M

Nacionalidad	País	Identificación	Lugar de residencia			Dirección	No Telefónico
ECUATORIANO/A	ECUADOR	1314701689	MANABI	CHONE	SANTA RITA	SITIO MOSQUITO y	099-816-7071 /
Ver instructivo	Describir País	Cédula 10 dígitos	Provincia	Cantón	Parroquia	Calle Principal y Secundaria	Convecional/Celular

II. REFERENCIA ☒ DERIVACIÓN ☐

1. Datos Institucionales

Entidad del Sistema	His.Clinica No.	Establecimiento de salud	Tipo	Distrito/Area
MSP	1314701689	SANTA RITA	CENTRO DE SALUD TIPO A	13D07 / ZONA 4

Refiere o Deriva a:					Fecha		
MSP	HOSPITAL GENERAL NAPOLEON DAVILA CORDOVA	Consulta externa	Ginecología y Obstetricia		2025	11	13
Entidad del Sistema	Establecimiento de salud	Servicio	Especialidad		día	mes	año

2. Motivo de la referencia o derivación:

Limitada capacidad resolutiva	☒	Saturación capacidad instalada	☐
Ausencia temporal del profesional	☐	Otros/especifique:	☐
Falta de profesional	☐		

3. Resumen del cuadro clínico

PACIENTE NULÍPARA DE 38 AÑOS QUE CURSA GESTACIÓN DE 23.4 SEMANAS ACUDE A CONSULTA POR TERCER CONTROL PRENATAL. AL MOMENTO SE ENCUENTRA ORIENTADA EN TIEMPO Y ESPACIO, NO RASH, NO FIEBRE, COLABORA CON EL INTERROGATORIO, SANGRADO VAGINAL: NO REFIERE, ACTIVIDAD UTERINA; NO. EDEMA: NO; AL MOMENTO NO REFIERE SINTOMATOLOGIA ALGUNA NO REFIERE HIPERTENSIÓN ARTERIAL PREVIA NI SÍNTOMAS DE ALARMA. TENSIÓN ARTERIAL DENTRO DE LÍMITES NORMALES NO SE EVIDENCIAN SIGNOS DE ALARMA OBSTÉTRICA AL MOMENTO (TINNITUS, FOSFENOS, PÉRDIDAS VAGINALES, PARESTESIA, CEFALEA, ALZA TÉRMICA, ACTIVIDAD UTERINA, FALTA DE MOVIMIENTOS FETALES).

4. Hallazgos relevantes de exámenes y procedimientos diagnósticos

CLINITEST EN ORINA: : CULTIVO DE ORINA UROCULTIVO: COLONIAS: 5000 UFC/ML SENSIBLE (AMIKACINA, CEFEPIME, CEFOTAXIMA, CEFTAZIDIMA, CEFTRIAXONA, CIPROFLOXACINA, GENTAMICINA, IMIPENEM, LEVOFLOXACINO, MEROPPENEM NORFLOXACINO, OFLOXACINA ULTRASONIDO: FETO UNICO VIVO DE PRESENTACION PODALICO, PLACENTA POSTERIOR GRADO I, LATIDOS CARDIACOS PRESENTES CON FCF: 138 LPM, ORGANOS VISTOS NORMALES, ILA: NORMAL, HUESO NASAL PRESENTE, PESO: 280 GRAMOS. EMBARAZO DE 19.3 SEMANAS.

5. Diagnóstico

Diagnóstico	CIE-10	PRE	DEF
OTROS HALLAZGOS ANORMALES EN EL EXAMEN PRENATAL DE LA MADRE	O288		X

FECHA	HORA	ESPECIALIDAD	NOMBRE DEL PROFESIONAL	CÓDIGO	FIRMA
2025-11-13	09:34	Obstetricia Rural	BECKY ELIZABETH AVILA ROSADO	095662093	  Becky Elizabeth Avila Rosado 

III. CONTRAREFERENCIA ☐ REFERENCIA INVERSA ☐



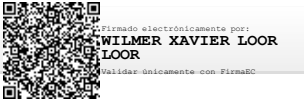

1. Datos Institucionales

Entidad del Sistema	His.Clinica No.	Establecimiento de salud	Tipo	Servicio	Especialidad

Contrarefiere o Referencia inversa a:				Fecha		
			/			
Entidad del Sistema	Establecimiento de salud	Tipo	Distrito/Area	día	mes	año

2. Resumen del cuadro clinico

3. Hallazgos relevantes de exámenes y procedimientos diagnósticos

4. Tratamiento y procedimientos terapéuticos realizados

5. Diagnóstico

Diagnóstico	CIE-10	PRE	DEF

6. Tratamiento recomendado a seguir en le establecimiento de salud de menor nivel de atención y/o complejidad

FECHA	HORA	ESPECIALIDAD	NOMBRE DEL PROFESIONAL	CÓDIGO	FIRMA
2025-11-13	09:34	Obstetricia Rural	BECKY ELIZABETH AVILA ROSADO	0956620934	

