

I. DATOS DEL USUARIO/USUARIA

Apellido Paterno	Apellido Materno	Nombres	Fecha de Nacimiento			Edad	Sexo
MACIAS	BRAVO	JOSE GREGORIO	04	04	1987	39 años, 1 meses, 14 días	Hombre
			día	mes	año	a-m-d	1=H 2=M

Nacionalidad	País	Identificación	Lugar de residencia			Dirección	No Telefónico
ECUATORIANO/A	ECUADOR	1312623315	MANABI	CHONE	CHONE (URBANO)	VIA A CANUTO y	098-177-0511 / (09)-817-7051
Ver instructivo	Describir País	Cédula 10 dígitos	Provincia	Cantón	Parroquia	Calle Principal y Secundaria	Convecional/Celular

II. REFERENCIA ☒ DERIVACIÓN ☐

1. Datos Institucionales

Entidad del Sistema	His.Clinica No.	Establecimiento de salud	Tipo		Distrito/Area	
MSP	1312623315	CHONE	CENTRO DE SALUD TIPO C-MATERNO INFANTIL Y EMERGENCIA		13D07 / ZONA 4	

Refiere o Deriva a:					Fecha		
MSP	HOSPITAL GENERAL NAPOLEON DAVILA CORDOVA	Consulta externa	Traumatología - Brigada Médica externa ONG		2026	05	18
Entidad del Sistema	Establecimiento de salud	Servicio	Especialidad		día	mes	año

2. Motivo de la referencia o derivación:

Limitada capacidad
resolutiva



Saturación capacidad
instalada



Ausencia temporal del
profesional



Otros/especifique:



Falta de profesional



3. Resumen del cuadro clínico

PACIENTE MASCULINO DE 39 AÑOS DE EDAD ***APP: LITIASIS RENAL ***APF: PADRES, ABUELOS Y HERMANOS (HTA) *** APQ: NR *** MICROTRAUMATISMOS *** AA: NO REFIERE *** ANTECEDENTES DE HEPATITIS HACE 2 AÑOS ATRAS *** ACUDE A CONSULTA PARA REVISION DE RADIGRAFIA DEBIDO A CUADRO DE INESTABILIDAD EN LA RODILLA DERECHA DE MÁS DE 10 AÑOS DE PRESENTACIÓN POSTERIOR A CAIDA JUGANDO FUTBOL Y PRESENTA EDEMA DE ESTA CUANDO REALIZA ACTIVIDADES FUERTES O DE CAMINATA DE LARGA DURACIÓN. ADEMAS DOLOR SE HA TORNADO MAS CONTINUO QUE DIFICULTA LA MARCHA Y CALMANTE ANTIINFLAMATORIO (NAPROXENO) MAS UNGÜENTO (LINIMENTO) Y CHASQUIDO MAS CRUJIDO.- COMENTA QUE CUANDO SUFRIO CAIDA ACUDIO A SOBADOR PERO DESDE AHI NO HA PODIDO VOLVER A REALIZAR ACTIVIDAD FÍSICA COMO ANTES. AL MMENTO, PACIENTE HEMODINAMICAMENTE ESTABLE, AFEBRIL, COLABRADOR, ORIENTADO EN TIEMPO, ESPACIO Y PERSONAA.

4. Hallazgos relevantes de exámenes y procedimientos diagnósticos

**** SE SOLICITA APOYO PARA REALIZAR RM DE RODILLA Y DAR DX DEFINITIVO *** RADIOLOGIA CONVENCIONAL : GONARTROSIS (OSTEOARTROSIS DE RODILLA) BILATERAL DE PREDOMINIO FEMOROTIBIAL MEDIAL, MAYOR EN RODILLA DERECHA. PINZAMIENTO DEL ESPACIO ARTICULAR MEDIAL CON ESCLEROSIS SUBCONDRALES Y OSTEÓFITOS MARGINALES. CAMBIOS DEGENERATIVOS PATELOFEMORALES LEVES. CUERPOS CALCIFICADOS-OSTEOCONDRALES POSTERIORES EN RODILLA DERECHA SIN EVIDENCIA DE FRACTURA AGUDA NI LUXACIÓN.

5. Diagnóstico

Diagnóstico	CIE-10	PRE	DEF
TRASTORNO DEL LIGAMENTO	M242	X	

FECHA	HORA	ESPECIALIDAD	NOMBRE DEL PROFESIONAL	CÓDIGO	FIRMA
2026-05-18	15:04	Medicina Rural	MARIA JOSE MEZA CUSME	1314765494	



Maria Jose Meza
Cusme



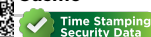

III. CONTRAREFERENCIA ☐ REFERENCIA INVERSA ☐

1. Datos Institucionales

Entidad del Sistema	His.Clinica No.	Establecimiento de salud	Tipo	Servicio	Especialidad

Contrarefiere o Referencia inversa a:				Fecha		
			/			
Entidad del Sistema	Establecimiento de salud	Tipo	Distrito/Area	día	mes	año

2. Resumen del cuadro clinico

3. Hallazgos relevantes de exámenes y procedimientos diagnósticos

4. Tratamiento y procedimientos terapéuticos realizados

5. Diagnóstico

Diagnóstico	CIE-10	PRE	DEF

6. Tratamiento recomendado a seguir en le establecimiento de salud de menor nivel de atención y/o complejidad

FECHA	HORA	ESPECIALIDAD	NOMBRE DEL PROFESIONAL	CÓDIGO	FIRMA
2026-05-18	15:04	Medicina Rural	MARIA JOSE MEZA CUSME	1314765494	